Trouble de la perception thermique



patient de 77 ans qui décrit de fortes douleurs cervicales hautes et une sensation de main gauche "glacée"



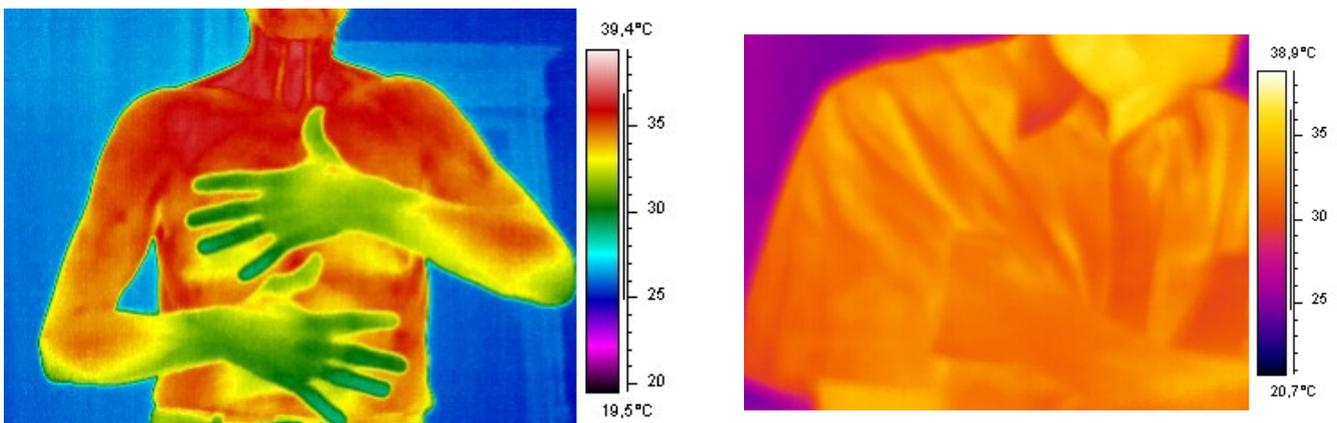

Cette fois la radiométrie ne montre pas de corrélation thermique avec la perception du sujet; arthrose cervicale sévère pense le rhumatologue ?

migraine accompagnée pense le neurologue ?

finalement les médecins proposent un scanner crânien qui révélera des épisodes ischémiques cérébraux furtifs (accidents vasculaires légers dans le crâne) avec hémiparésie (trouble de la perception) gauche du membre supérieur

ici l'information thermique en provenance de l'hypothalamus (centre de la commande thermique) a été modifiée par les accidents vasculaires crâniens: la personne sent sa main glacée au point de la mettre sous l'eau chaude plusieurs fois par jours ou la laisser sous son aisselle en guise de réchauffement spontanément, alors que la radiométrie ne montre aucune différence avec l'autre main

le traitement ostéopathie permettra de passer de ce stade de "main glacée" au stade de "main froide"